

<< 2024年06月 >>

日	月	火	水	木	金	土
						1
2	<u>3</u>	<u>4</u>	5	6	7	<u>8</u>
9	<u>10</u>	11	<u>12</u>	13	<u>14</u>	<u>15</u>
16	17	18	<u>19</u>	20	<u>21</u>	<u>22</u>
23	<u>24</u>	<u>25</u>	26	27	28	29
30						

最近の記事

- (06/25)[割礼はエイズ（HIV）のリスクの軽減](#)
- (06/24)[乳幼児の呼吸器感染症のウイルス排出は長引く](#)
- (06/22)[医療ネットより](#)
- (06/21)[下肢末梢動脈疾患ガイドライン（PAD）・2024](#)
- (06/21)[下肢末梢動脈疾患](#)

最近のコメント

- [鉄欠乏性貧血における鉄剤の服用](#)
by (09/13)
- [23価肺炎球菌ワクチンの局所反応](#)
by (07/11)
- [急性心不全のラシックスの効果減弱](#)
by (06/10)
- [小児の腸重積・ロタウイルスワクチンとの関係について](#)
by (05/02)
- [Ⅱ型糖尿病患者にスルホニル尿素薬の有効性について](#)
by (04/19)

タグクラウド

カテゴリ

- [小児科](#)(261)
- [循環器](#)(300)
- [消化器・P P I](#)(180)
- [感染症・衛生](#)(325)
- [糖尿病](#)(150)
- [喘息・呼吸器・アレルギー](#)(120)
- [インフルエンザ](#)(113)
- [肝臓・肝炎](#)(66)
- [薬・抗生剤・サプリメント・栄養指導](#)(56)
- [脳・神経・精神・睡眠障害](#)(66)
- [整形外科・痛風・高尿酸血症](#)(42)
- [ワクチン](#)(97)
- [癌関係](#)(14)
- [脂質異常](#)(31)
- [甲状腺・内分泌](#)(22)
- [婦人科](#)(15)
- [泌尿器・腎臓・前立腺](#)(55)
- [熱中症](#)(7)
- [日記](#)(28)
- [その他](#)(99)

過去ログ

- [2024年06月](#)(13)
- [2024年05月](#)(14)
- [2024年04月](#)(12)
- [2024年03月](#)(14)
- [2024年02月](#)(13)
- [2024年01月](#)(19)
- [2023年12月](#)(17)
- [2023年11月](#)(13)
- [2023年10月](#)(15)
- [2023年09月](#)(12)
- [2023年08月](#)(16)
- [2023年07月](#)(15)
- [2023年06月](#)(14)
- [2023年05月](#)(15)
- [2023年04月](#)(15)
- [2023年03月](#)(15)
- [2023年02月](#)(14)
- [2023年01月](#)(15)
- [2022年12月](#)(12)
- [2022年11月](#)(16)
- [2022年10月](#)(15)
- [2022年09月](#)(13)
- [2022年08月](#)(17)
- [2022年07月](#)(13)
- [2022年06月](#)(15)
- [2022年05月](#)(15)
- [2022年04月](#)(14)
- [2022年03月](#)(15)
- [2022年02月](#)(14)
- [2022年01月](#)(16)

大人も罹る手足口病

大人も罹る手足口病

Notes from the Field: Outbreak of Hand, Foot, and Mouth Disease
Caused by Coxsackievirus A6 Among Basic Military Trainees



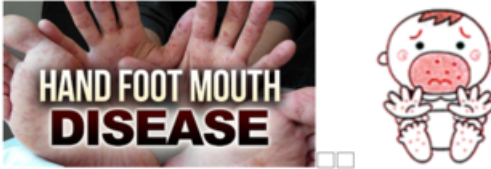

アメリカのCDCからの報告です。
2015年7月の、テキサスでの航空旅行客で発生した症例報告です。

22歳の男性が上肢と下肢に紫斑性水泡疾患を訴えて受診しました。
熱はなく、特に重症感はありませんでした。口腔病変はなく、最初は手足口病は否定的でした。
アナフィラキトイド紫斑病、伝染性紅斑、などを疑って検査をしていますが、最終的には手足口病でした。ウイルスはコクザッキーウイルスのA6が同定されています。
9月までに同様な疾患が53例認められましたが、早期の勧告でその後の流行を阻止できています。

私見）
A6は大人も罹患するとの事です。
今、手足口病が流行していますが、例年よりも典型的な皮疹が少ないように感じています。
口腔所見も軽度の様です。（今現在ですが）
エンテロウイルスはその症状が多彩のようで、診断には慎重を要します。



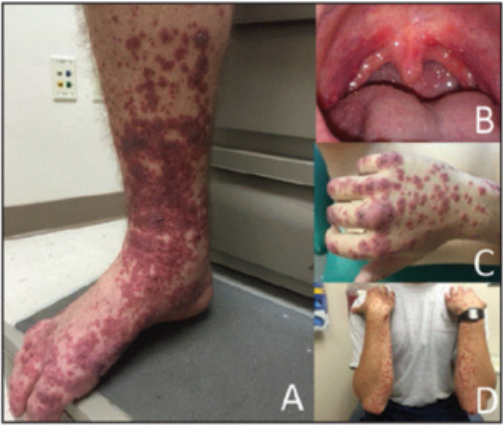

Notes from the Field Outbreak of Hand, Foot, and Mouth Disease Caused by Co.pdf

0

0

いいね！

ポスト

ブックマーク

【感染症・衛生の最新記事】
[割礼はエイズ（HIV）のリスクの軽減](#)
[RSウイルスワクチン・雑感](#)
[高齢者におけるRS感染症時の急性心疾患発..](#)
[高齢者におけるRS感染症](#)
[コロナの隔離は5日間でなくてよい・CDC..](#)

posted by 斎賀一 at 15:47 | [Comment\(0\)](#) | [感染症・衛生](#)

この記事へのコメント

[2021年02月](#)(19)
[2021年01月](#)(16)
[2020年12月](#)(17)
[2020年11月](#)(15)
[2020年10月](#)(17)
[2020年09月](#)(19)
[2020年08月](#)(14)
[2020年07月](#)(17)
[2020年06月](#)(14)
[2020年05月](#)(21)
以降はカテゴリーで検索してください。

[RDF Site Summary](#).
[RSS 2.0](#)

